

**CORREZIONE SPONTANEA DI UNA
DEFORMAZIONE ALVEOLARE**

Dr. Patrick Fellus



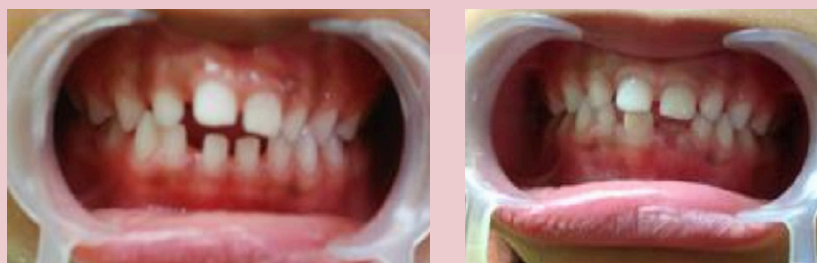

**QUESTO PAZIENTE È ARRIVATO ALL'ETÀ DI 5 ANNI (FOTO IN ALTO A SINISTRA)
CON DISFUNZIONE ASSOCIATA A DEFORMAZIONE ALVEOLARE. IN DUE MESI
(FOTO IN ALTO A DESTRA), ABBIAMO RISTABILITO UN EQUILIBRIO FUNZIONALE
GRAZIE ALL'USO ESCLUSIVO DI FROGGYMOUTH E LA DEFORMAZIONE È STATA
RIDOTTA DI OLTRE LA METÀ.**



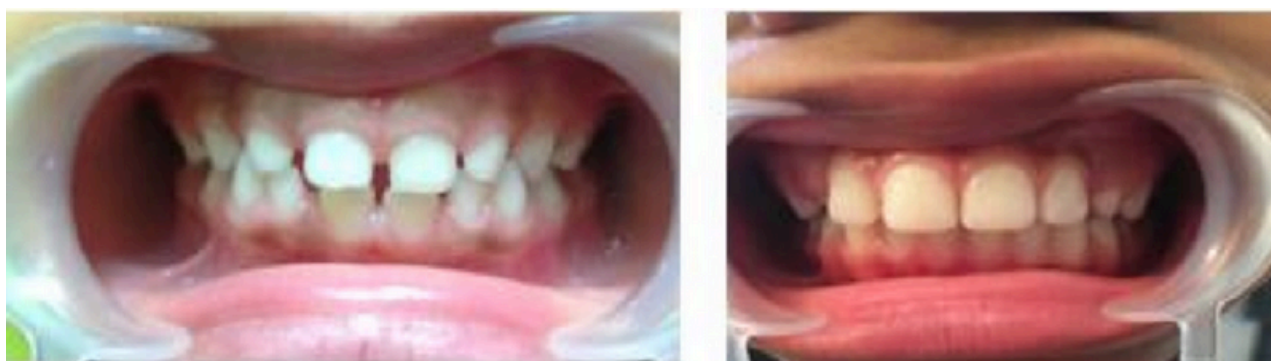

SUCCESSIVAMENTE, HA SPERIMENTATO UN'EVOLEZIONE SPONTANEA TRA I 5 ANNI (FOTO IN BASSO A SINISTRA) E GLI 8 ANNI (FOTO IN BASSO A DESTRA).

**LA NORMALIZZAZIONE DELLE FUNZIONI HA PORTATO A UNA RIPRESA DELLA
CRESCITA EUMORFICA E A UN ALLINEAMENTO DENTALE E OCCLUSALE
SODDISFACENTE.**



FROGGYMOUTH