

**CROSSBITE E DISFUNZIONE  
LINGUALE**

Dr. Ben Younes-Uzan



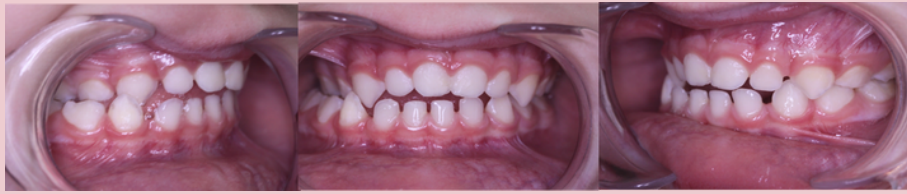

IN QUESTO CASO CLINICO, OSSERVIAMO UN MORSO INCROCIATO DESTRO, SEGNO DI ENDOGNAZIA MASCELLARE.



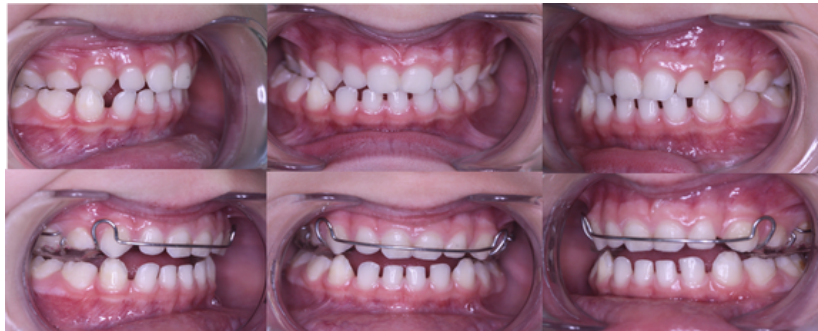

QUANDO IL MASCELLARE SUPERIORE FINALMENTE SOVRASTA LA MANDIBOLA, POSSIAMO OTTIMIZZARE IL TRATTAMENTO UTILIZZANDO IL DISPOSITIVO FROGGYMOUTH PER STIMOLARE LA RIABILITAZIONE E FAVORIRE LA PROPRIOCEZIONE DENTALE...



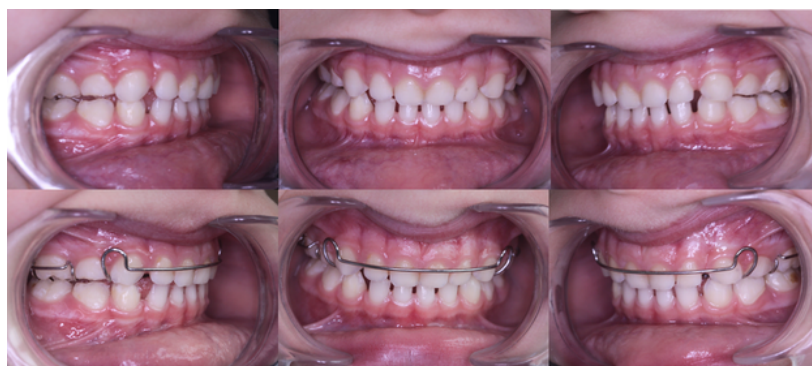

IL PIANO DI OCCLUSIONE INIZIALMENTE OBLIQUO DIVENTA ORIZZONTALE QUANDO L'OCCLUSIONE TRASVERSALE SI NORMALIZZA. TUTTAVIA, SARÀ ANCORA NECESSARIO INTERVENIRE, POICHÉ LA PAZIENTE PRESENTA UNO SCORRETTO ALLINEAMENTO DEGLI ARCHI DENTALI CHE INDICA UNA MASTICAZIONE UNILATERALE. QUESTO PROBLEMA DOVRÀ ESSERE AFFRONTATO CON UN ALTRO SISTEMA.



FROGGYMOUTH