

**MORSO APERTO ISOLATO:  
RIABILITAZIONE CON  
FROGGYMOUTH  
Dr. Patrick Fellus**



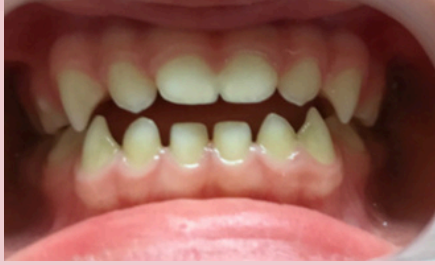

31st of March



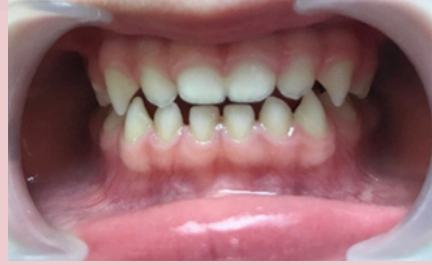

16th of May

QUESTA BAMBINA DI QUATTRO ANNI SI PRESENTAVA CON UN MORSO APERTO ISOLATO SUGLI INCISIVI.

HA INDOSSATO IL DISPOSITIVO DAL 31 MARZO AL 1° GIUGNO.



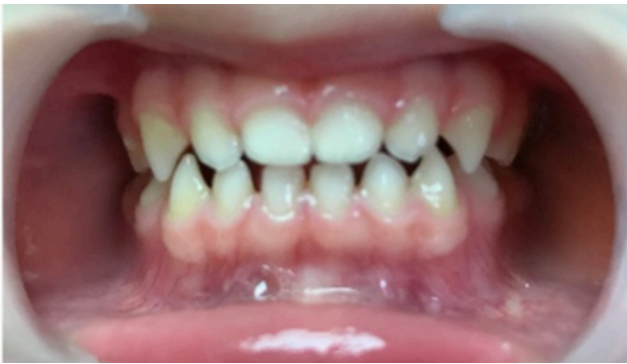

20 Giugno



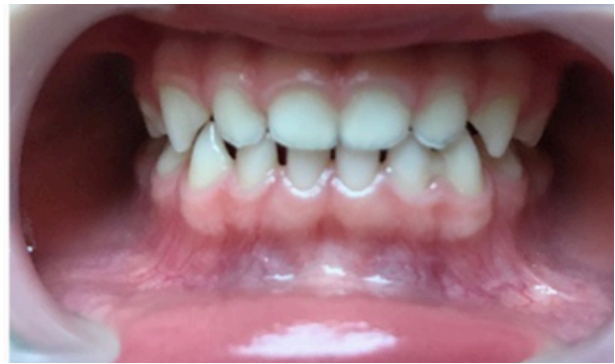

11 Ottobre

LA DISMORFOSI HA CONTINUATO A CORREGGERSI SPONTANEAMENTE, E IL RISULTATO OTTENUTO L'11 OTTOBRE SUGGERISCE UN'OCCLUSIONE FISIOLÓGICA NEI DENTI PERMANENTI SENZA L'INTERVENTO ORTODONTICO.



FROGGY MOUTH